RÖNTGEN KALLBLODSHINGSTAR

Instruktioner för undersökningar avseende hovbroskförbening hos nordsvenska brukshingstar inom ramen för avelsprogram.

Dorsopalmar projektion (DPa):

- Rengör noga hoven och ffa hovskägget så att smuts och lera inte kan misstolkas som hovbroskförbening.
- Undvik våta hovskägg vilket ger mycket artefakter!
- Placera hästens hov på en kloss och försök få hästens ben 90° mot golvet.
- Bilden tas framifrån med horisontell strålriktning.
- Centrera i kronranden i hovens mittplan.
- Kassetten hålls från sidan, rakt bakom benet, vinkelrätt mot strålriktningen.
- Skärma av kring hoven.



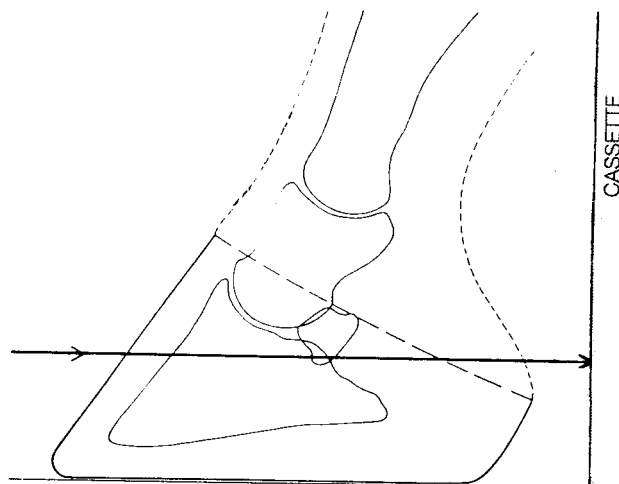

Om tveksamheter uppstår kring tätheter i områdena för hovbrosken rekommenderas ny rengöring och upprepad projektion, ev. i kombination med lateromedial-projektion.

Bilderna ska vara märkta med *datum*, vilket *ben* som är undersökt, vilken sida som är *lateralt*, *hästens namn*, *registreringsnummer* eller *chipnummer* vilket skall ha kontrollerats mot pass. Digitala bilder skickas i **högupplöst DICOM format** via e-post (bilddiagnostik@slu.se) eller annan digital överföringsform (tex ZendTo).

OBS! Bilder i andra digitala bildformat är inte godkända.

Bilderna skickas sedan tillsammans med kopia av stamtavlan/hästpasset till Bilddiagnostiska enheten, SLU Universitetsdjursjukhuset, Box 7040, 750 07 Uppsala eller till bilddiagnostik@slu.se (För mer info se hemsidan www.slu.se/universitetsdjursjukhuset)

OBS! Om bilderna saknar ovanstående märkning eller om den tekniska kvalitén omöjliggör bedömning måste bilderna tas om (på bekostnad av remitterande klinik).

Djurägare hänvisas till Svenska Hästavelsförbundet (SH) för frågor ang. utlåtanden. På förekommen anledning ber vi er på klinikerna att inte uttala er om graden av eventuell hovbroskförbening utan att be djurägaren avvakta besked från SH. Detta för att undvika förvirring hos djurägarna.

Uppsala 2026-08-20

Margareta Uhlhorn
Veterinärradiolog DipECVDI
Bilddiagnostiska enheten, SLU Universitetsdjursjukhuset